

# Casus BAPSCARCARE: Chirurgische interventie

## 1. Beschrijving casus

leeftijd patiënt	55 jaar
geslacht	man
oorzaak	buikoperatie, gewone cholecystectomie
waarom littekenbehandeling	hoog risico voor problematische littekenvorming door complicaties tijdens wondgenezing
start littekenbehandeling	1 maand postoperatief
therapie	1 maand BAPSCARCARE T en vervolgens 5 maanden BAPSCARCARE gel

## 2. Ontwikkeling van het litteken



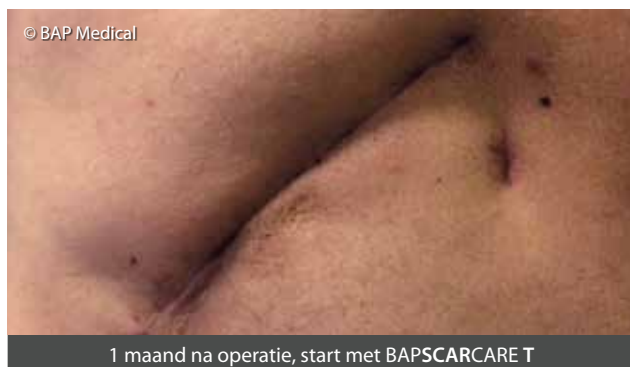

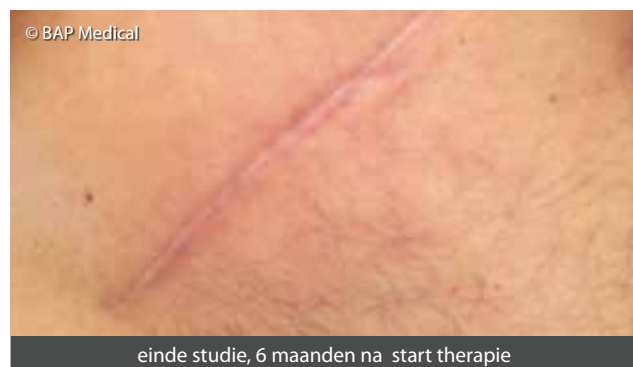

## 3. conclusies medisch team

- Cutane vouwvorming na verloop van tijd significant verminderd
- Verminderde dikte
- Verbeterde plooibaarheid van de huid
- Het combineren van siliconenverband met siliconengel, resulteert in hogere therapietrouw

## 4. Ervaring door patiënt

- Verbetering algeheel aanzicht van het litteken
- Zowel BAPSCARCARE T en BAPSCARCARE gel zijn gemakkelijk aan te brengen
- BAPSCARCARE gel is onzichtbaar en niet plakkerig
- Licht erytheem en weinig jeuk tijdens aanbrengen
- Jeuk verdween direct na het voortzetten van de therapie met BAPSCARCARE gel

Casus: Prof. C.M. Durante MD, Istituto Estetico Italiano en G. Ciprandi, MD, PhD, Ospedale Pediatrico Bambino Gesù, Rome, Italië  
 Als u meer informatie wenst over deze casus, stuur dan een e-mail: [ciemmedi@gmail.com](mailto:ciemmedi@gmail.com)