

Casus BAPSCARCARE: Chirurgische interventie

1. Beschrijving casus

leeftijd patiënt	38 jaar
geslacht	vrouw
oorzaak	meervoudige (bot)breuk van de rechter onderarm, hersteloperatie
waarom littekenbehandeling	ontwikkeling van hypertrofisch litteken in vroeg stadium
start littekenbehandeling	7 weken postoperatief
therapie	4 maanden BAPSCARCARE T in combinatie met BAPSCARCARE gel

2. Ontwikkeling van het litteken



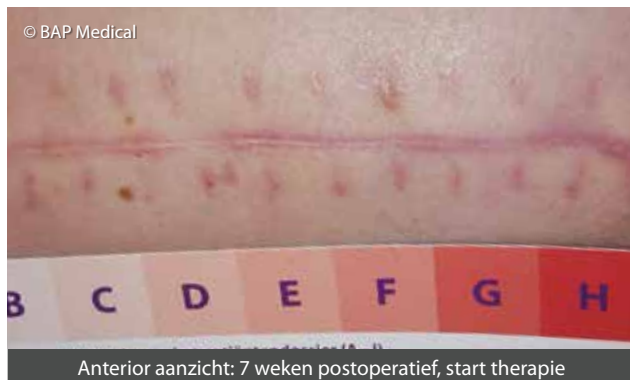

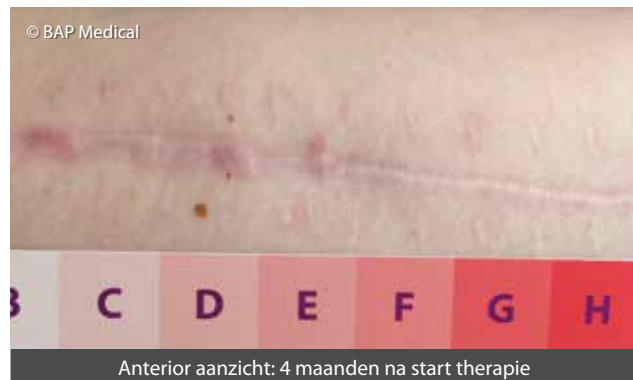

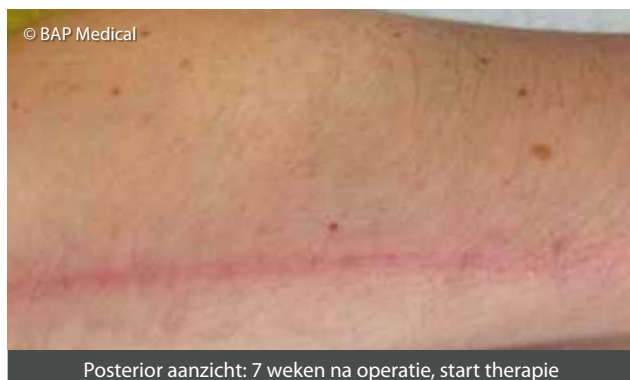

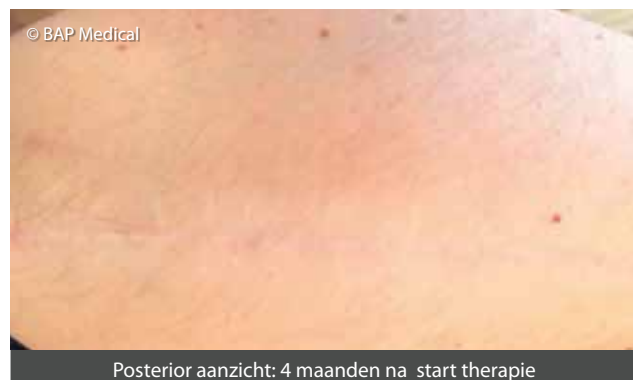

3. Conclusies medisch team

- Significant verminderde vascularisatie (minder roodheid)
- Minder pigmentatie
- Verbeterde flexibiliteit van de huid
- Verminderde dikte van het litteken
- Advies: voortzetten therapie
- Het combineren van siliconenverbanden met siliconengel, resulteert in hogere therapietrouw

4. Ervaring door patiënt

- Verbetering algeheel aanzicht van het litteken
- Zowel BAPSCARCARE T als BAPSCARCARE gel zijn gemakkelijk in gebruik

Casus: Prof. C.M. Durante MD, Istituto Estetico Italiano en G. Ciprandi, MD, PhD, Ospedale Pediatrico Bambino Gesù, Rome, Italië
 Als u meer informatie wenst over deze casus, stuur dan een e-mail: ciemmedi@gmail.com